

Paziente M.M. - maschio

Distrazione di 1° grado al terzo prossimale del gracile di destra.

n. 1 seduta con algonix programma muscolo scheletrico.

n. 2 sedute con Myopulse in modo alternato.

Ecografia del 29/10/04

lesione distrattiva di 1° grado al terzo prossimale del gracile di destra .



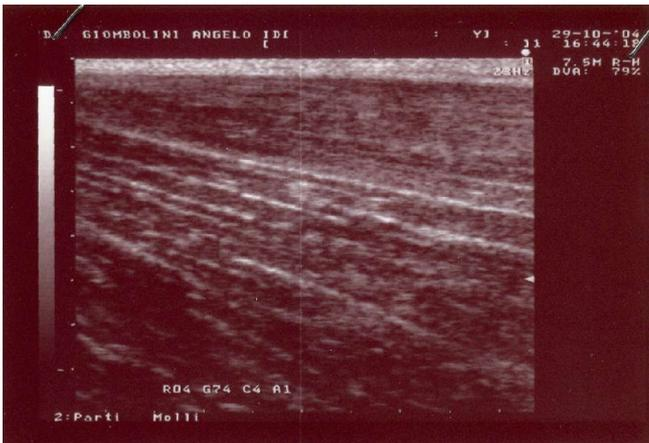

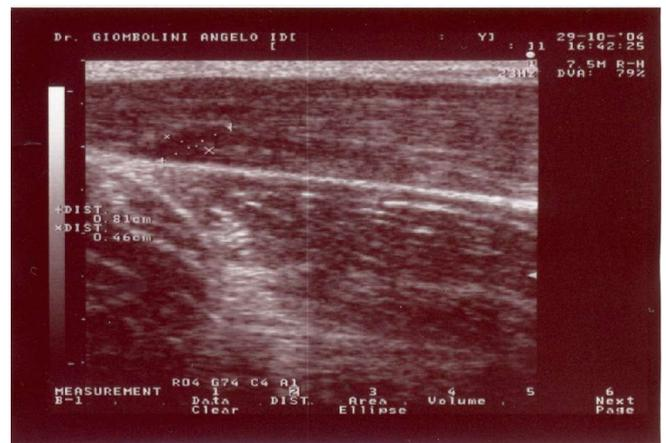

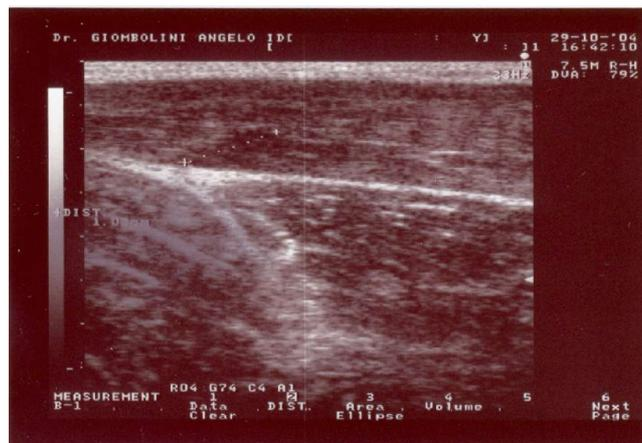

Ecografia del 30/10/04

riduzione dell'area di lesione



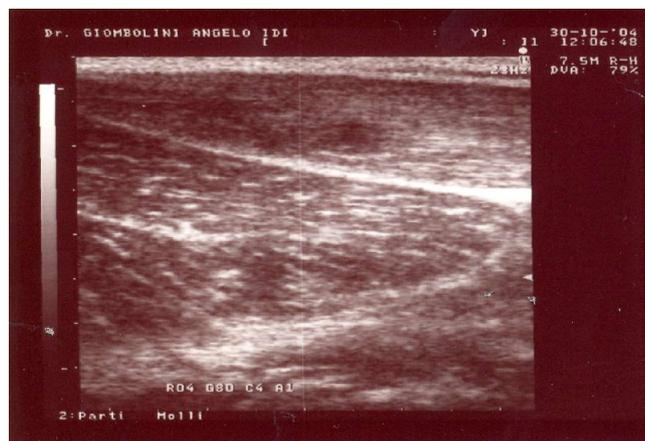

Paziente M.M. - maschio

ecografia del 02/11/04

regolare evoluzione riparativa.

